

Nome: RHUAN CESAR DA SILVA  
Data de Nascimento: 16/12/1989  
Solicitante: ANA PAULA BELMONT DE ALCANTARA

Prontuário: 005565840  
AN: 0029010005862319  
Data: 12/02/2024 10:50:00

---

**RESSONÂNCIA MAGNÉTICA DA COLUNA CERVICAL**

---

1/2

**Indicação:**

Cervicobraquialgia.

**Técnica:**

Foram obtidas imagens multiplanares nas sequências pesadas em T1, em T2, T2\* e STIR.

**Análise:**

Corpos vertebrais de altura preservada.

Pedículos visibilizados íntegros.

Articulações uncovertebrais e interapofisárias cervicais lombares sem alterações significativas.

Forames neurais com boa amplitude.

Leve desidratação parcial dos discos intervertebrais cervicais.

Os espaços discais, entretanto, estão mantidos, sem evidências de abaulamentos ou protrusões significativas.

Canal raquiano de amplitude normal.

Medula cervical de dimensão e sinal preservados.

Transição craniocervical de aspecto anatômico.

Musculatura paravertebral sem alterações detectáveis nas sequências obtidas.

Tecido subcutâneo íntegro.

**Impressão:**

Não há evidência de hérnias de disco.

Nome: RHUAN CESAR DA SILVA  
Data de Nascimento: 16/12/1989  
Solicitante: ANA PAULA BELMONT DE ALCANTARA

Prontuário: 005565840  
AN: 0029010005862319  
Data: 12/02/2024 10:50:00

**RESSONÂNCIA MAGNÉTICA DA COLUNA CERVICAL**

2/2



  
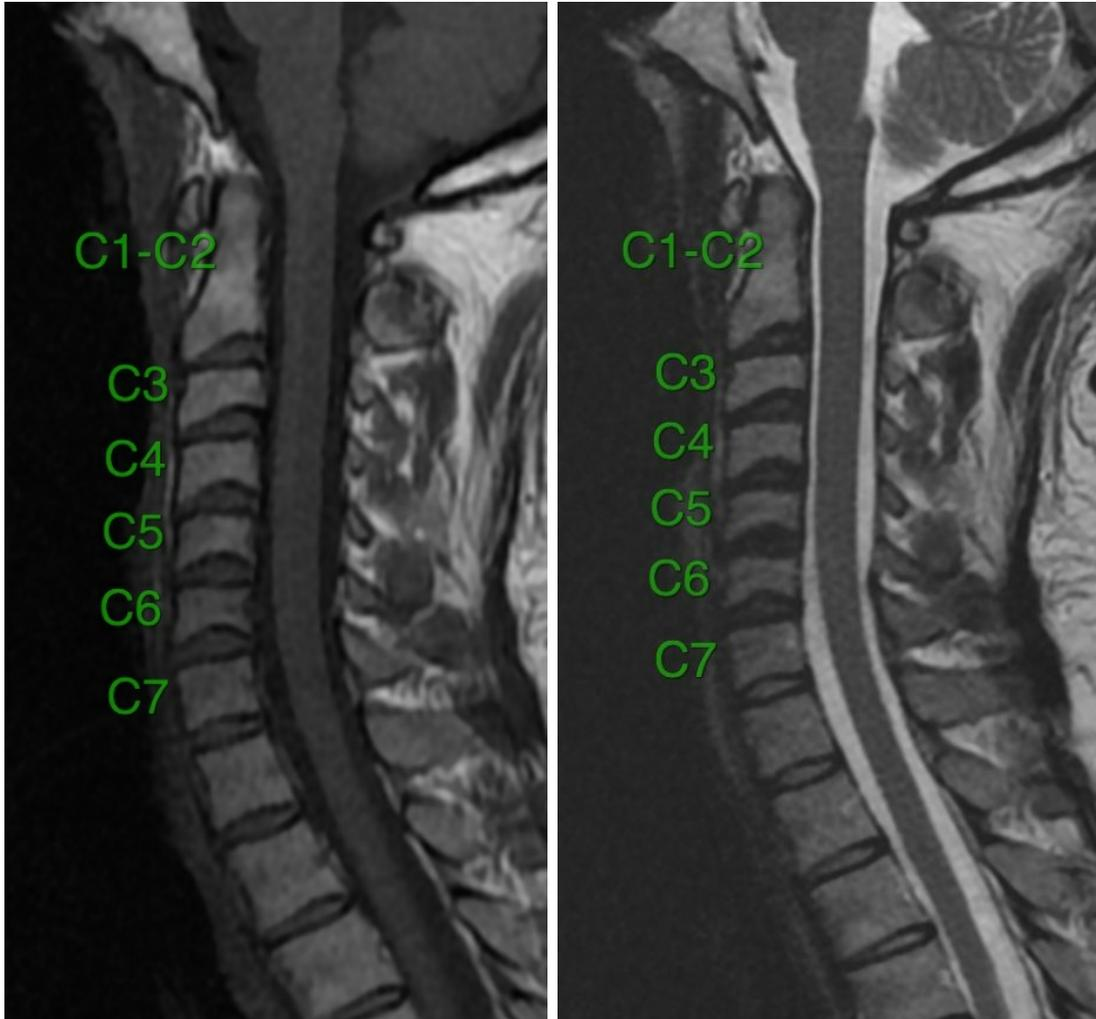

**Bruno Baptista Hassel Mendes**  
CRM 52.68607-7